



COimax

Mujer, 19 a. sin antecedentes médicos de interés. Acude remitida por su dentista por hallazgo radiológico casual de una lesión radiolúcida en cuadrante 3.

COimax



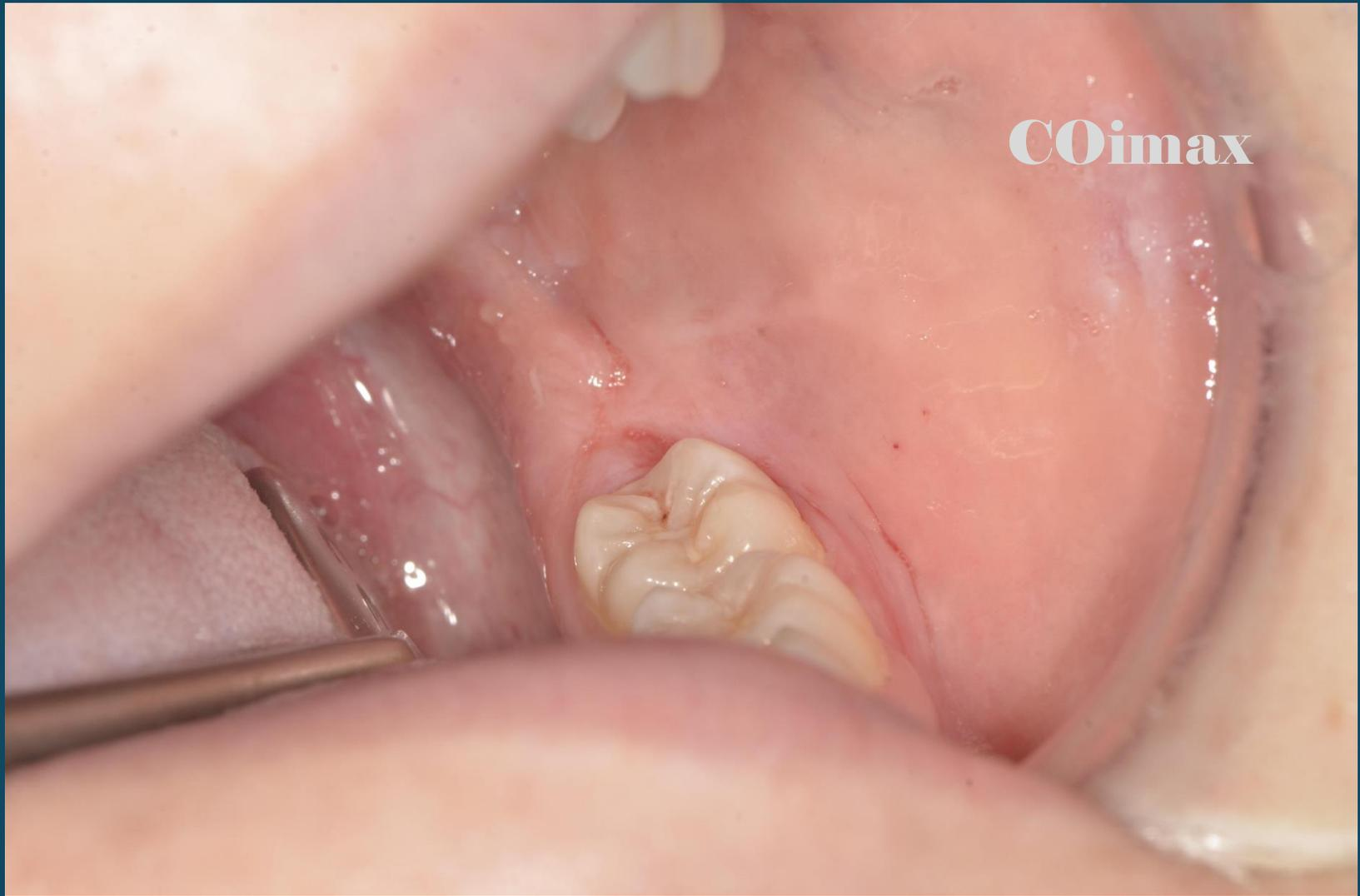

Exploración intraoral sin alteraciones (no existen anomalías dentales, ni expansión ósea, ni déficits neurológicos).



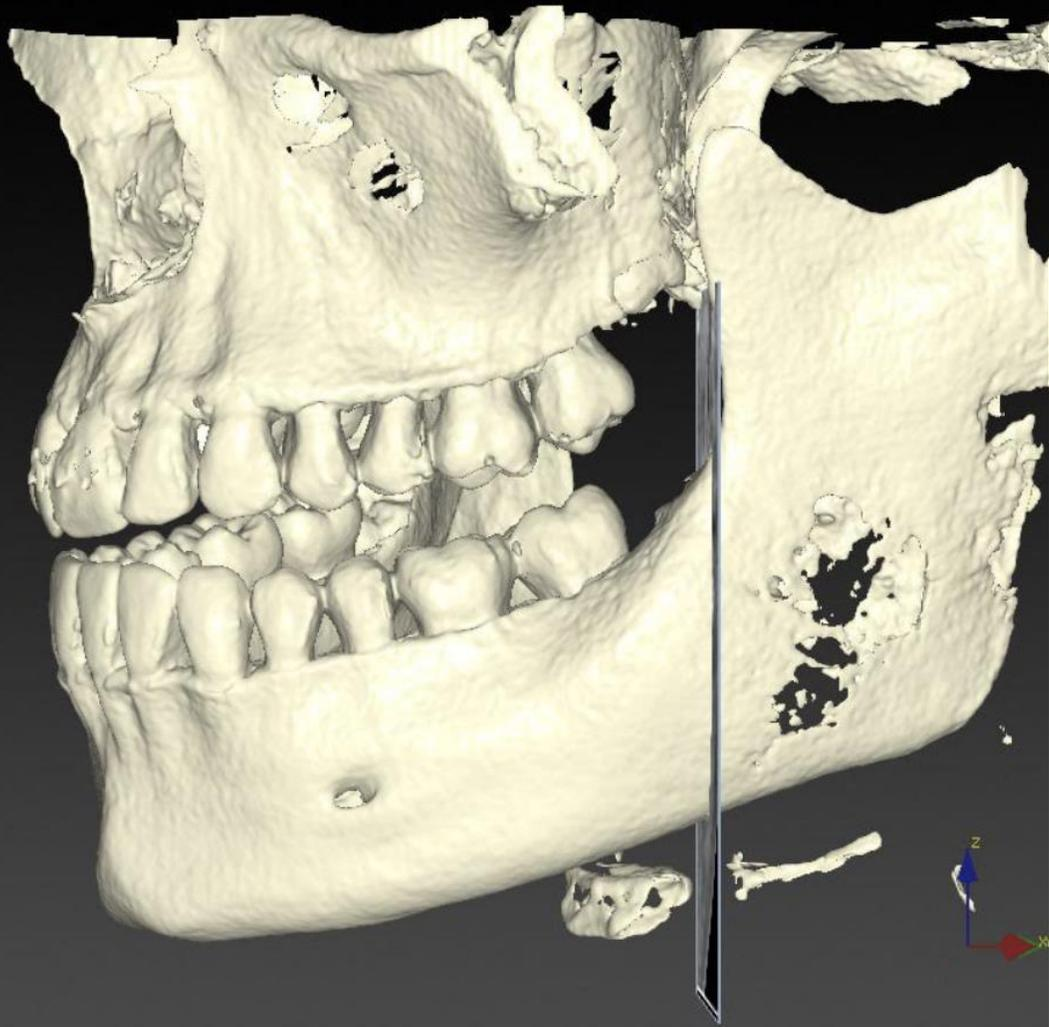

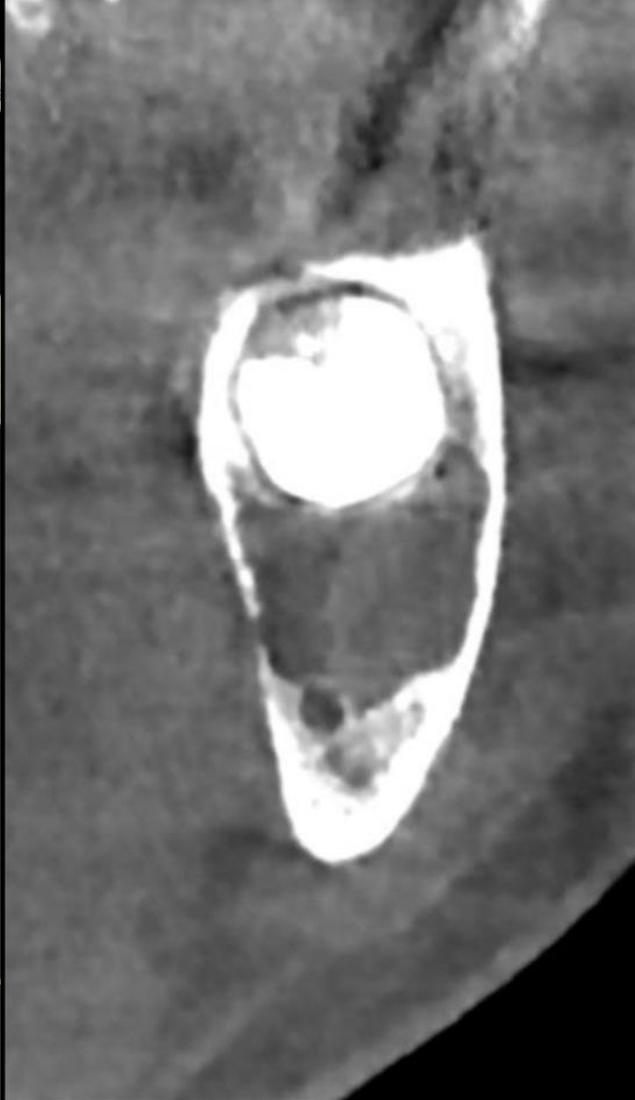

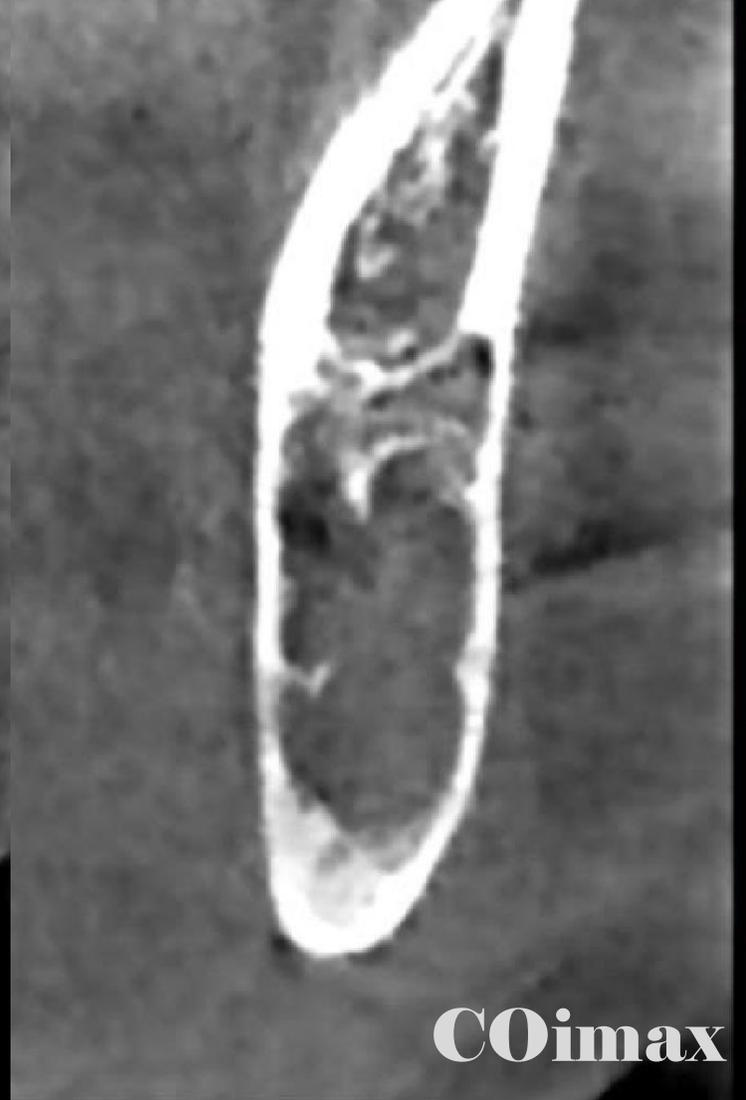

La imagen radiológica con una lesión radiolúcida, de bordes irregulares, mal definida, con escasa traveculación interna

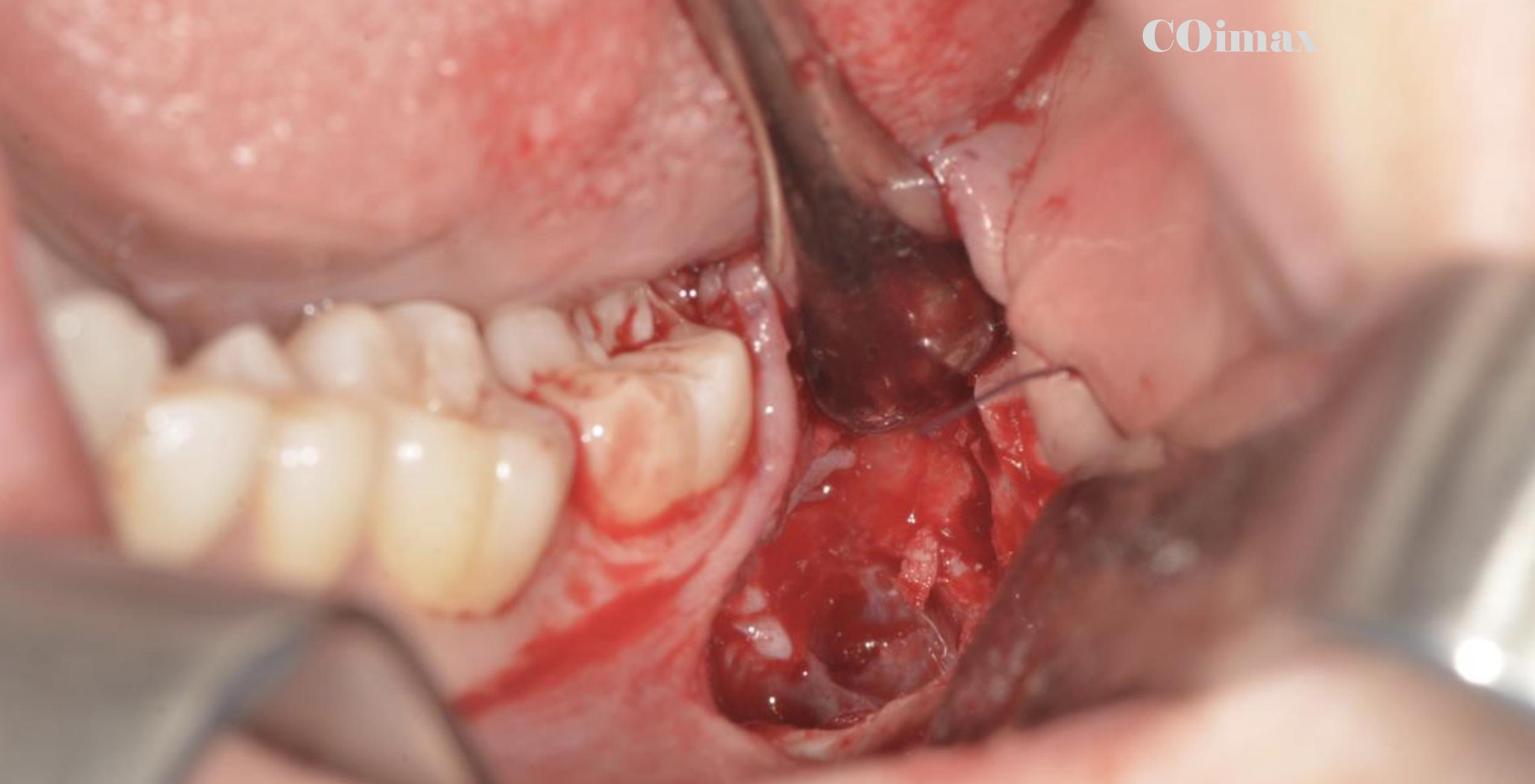

Exodoncia de 3.8, ostectomía y curetaje

QUISTE ÓSEO SOLITARIO

- Lucas 1929 (Rushton)
- Quiste óseo traumático, simple, hemorrágico, idiopático
- **1% quistes maxilares (90%Mn/10%Mx)**
- **Hallazgo Rx casual (2ª década)**
- **Etiología poco clara**
- **Pueden ser múltiples**
- **Ostectomía y curetaje (PRP)**





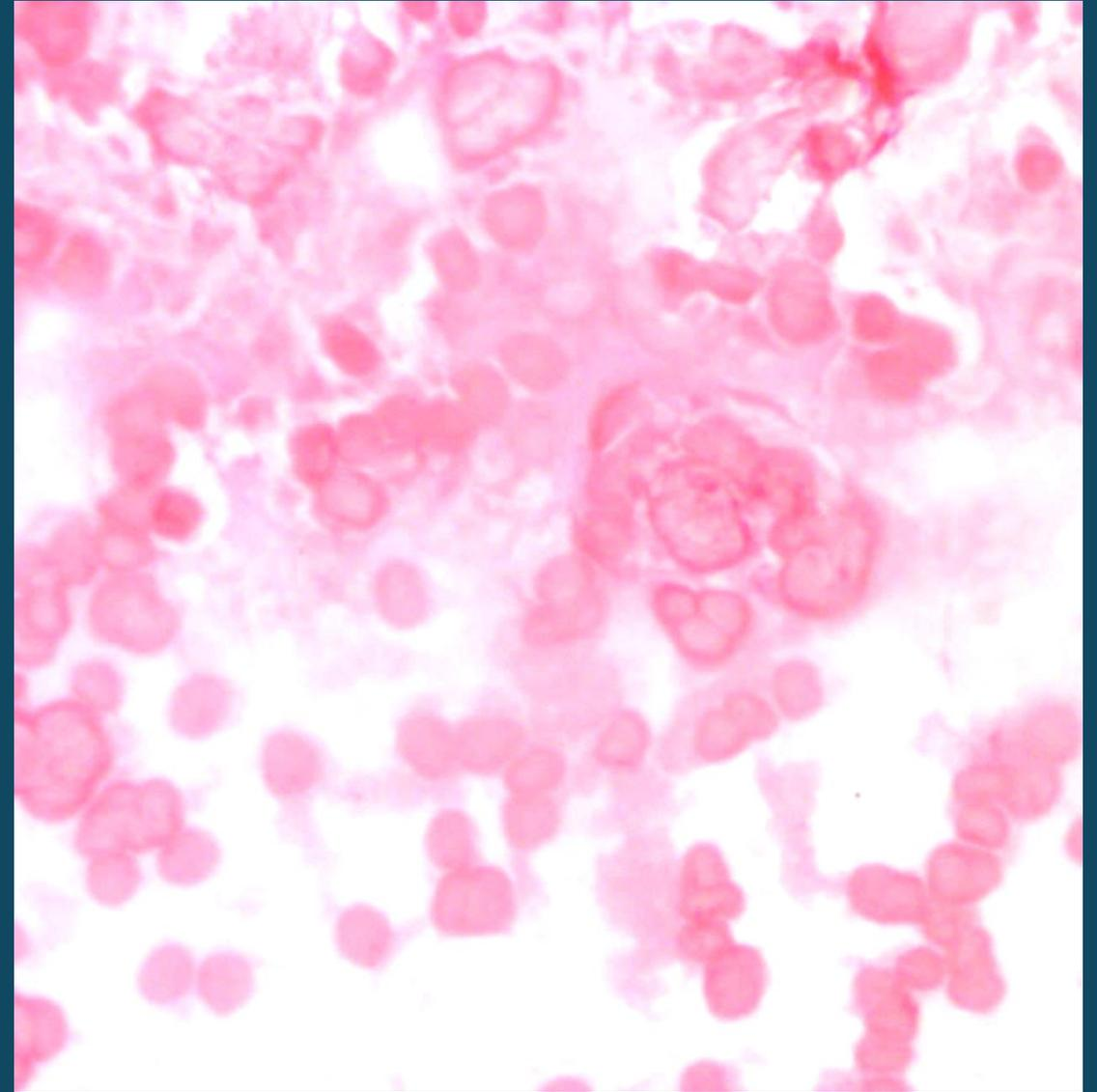

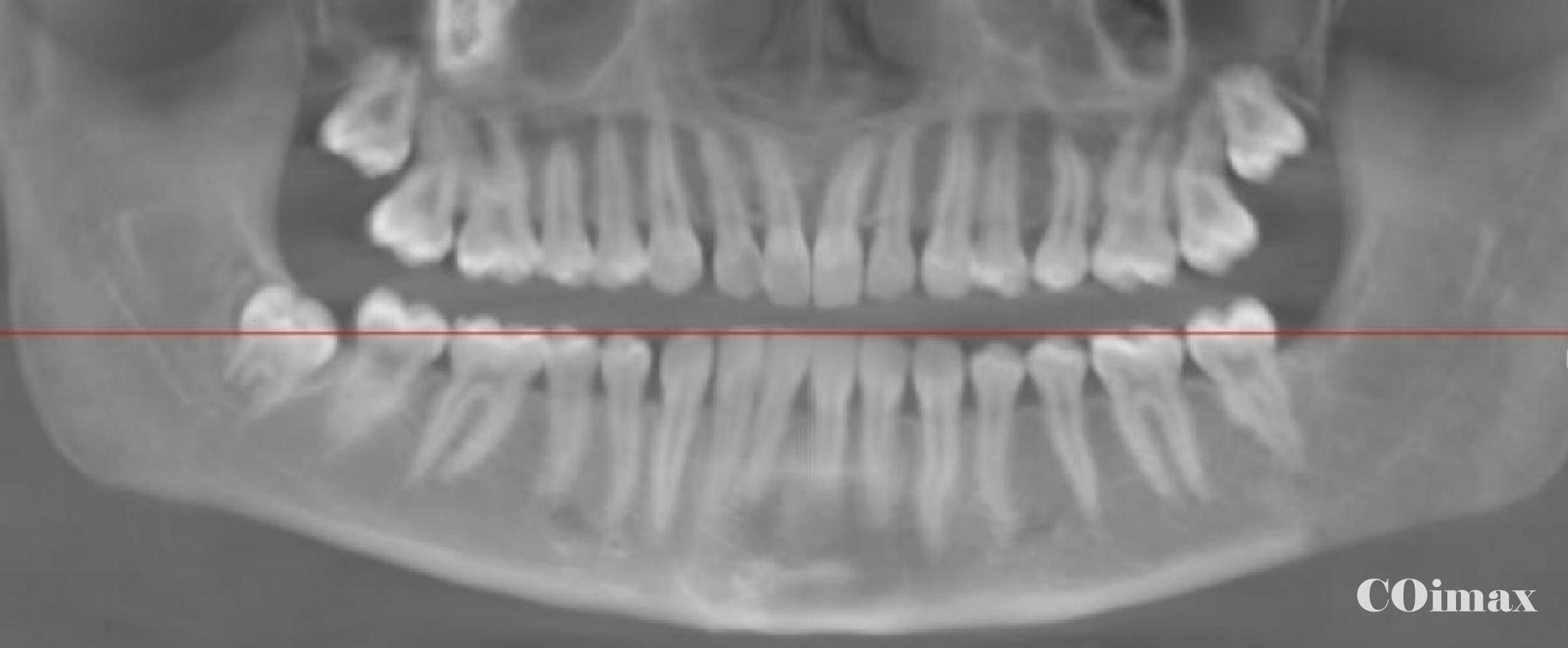

COimax

Imagen Rx 1 años tras el tto

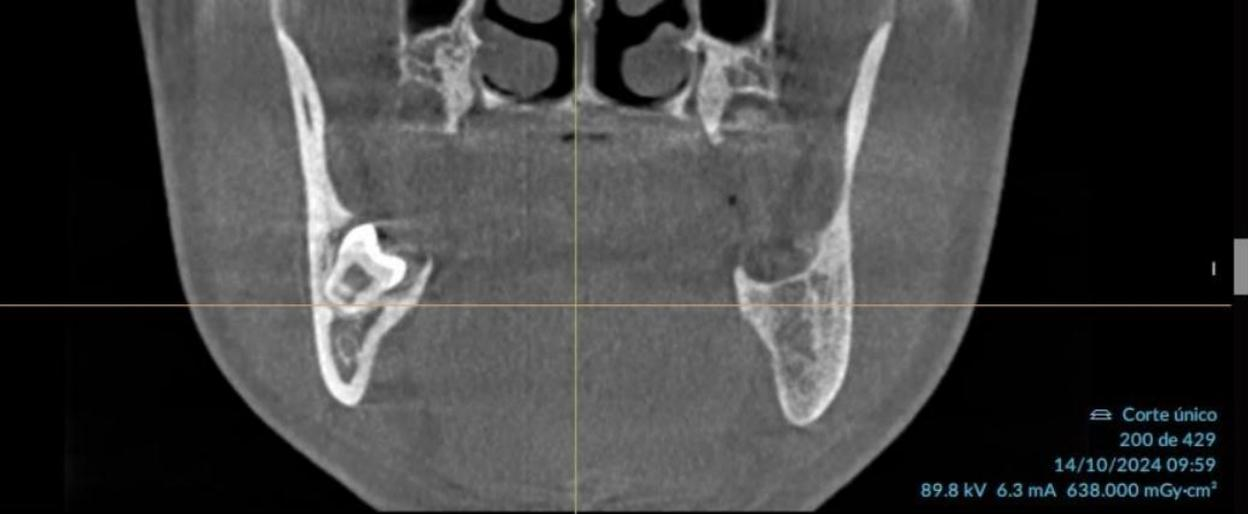

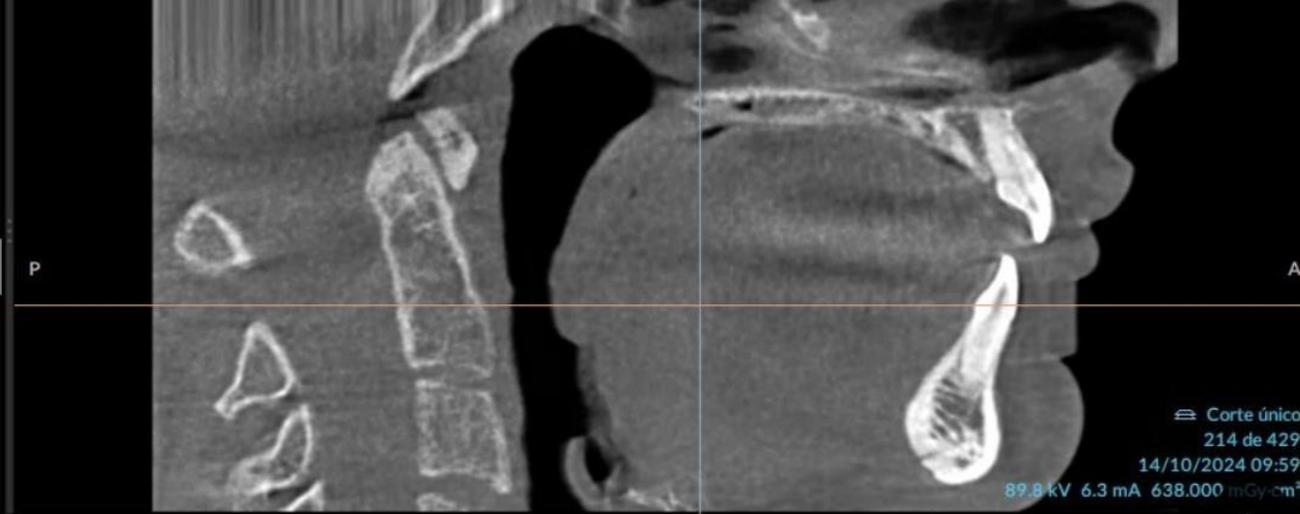

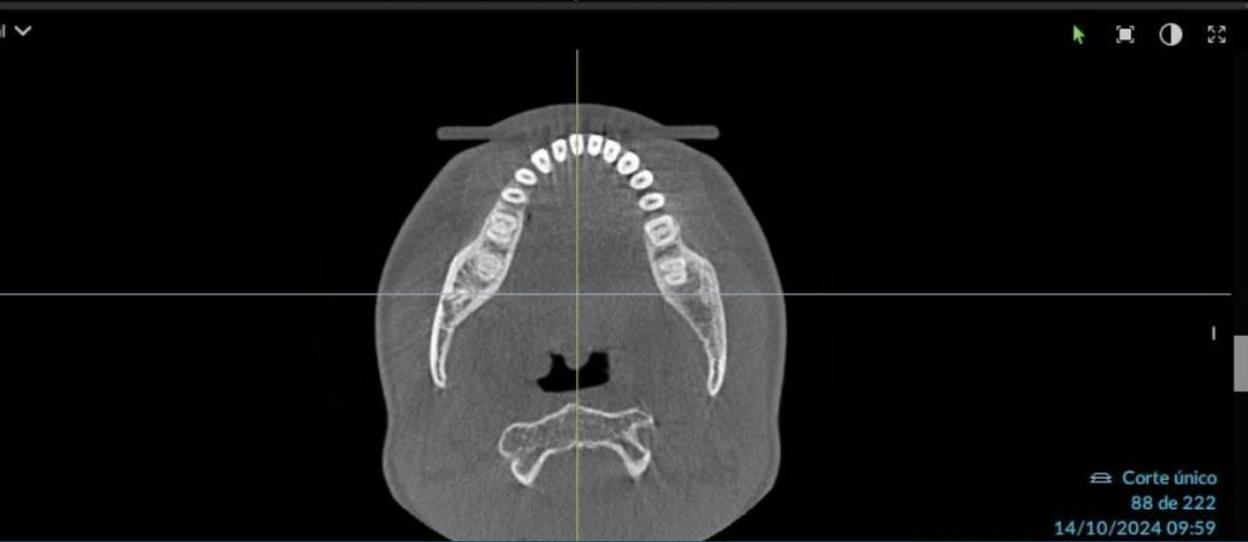

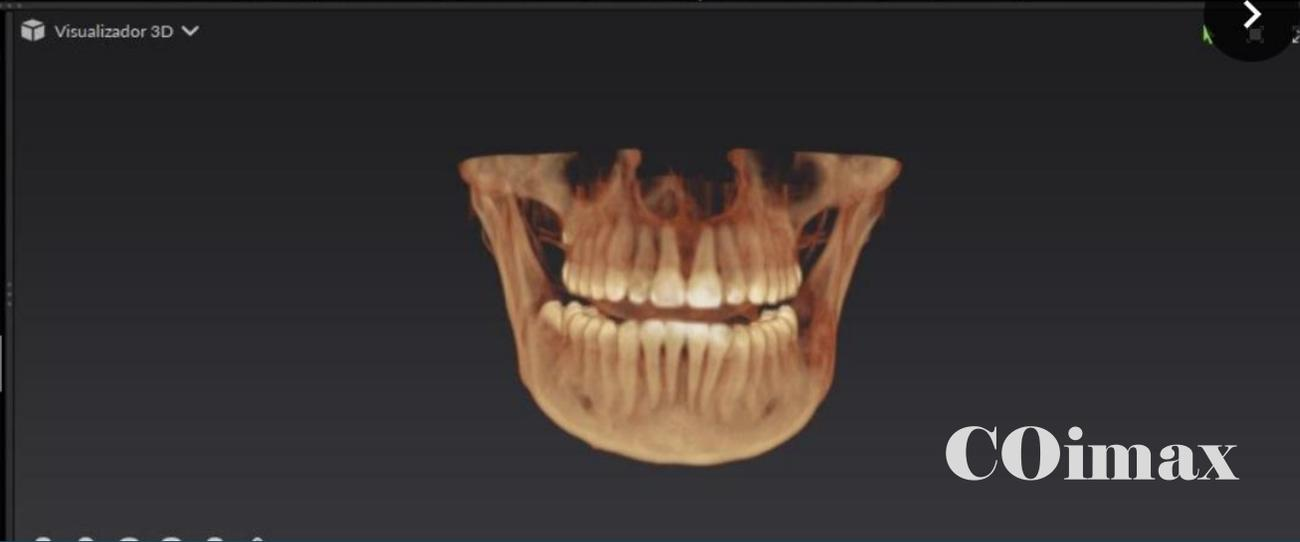

Imagen Rx 1 años tras el tto