# GORE-TEX

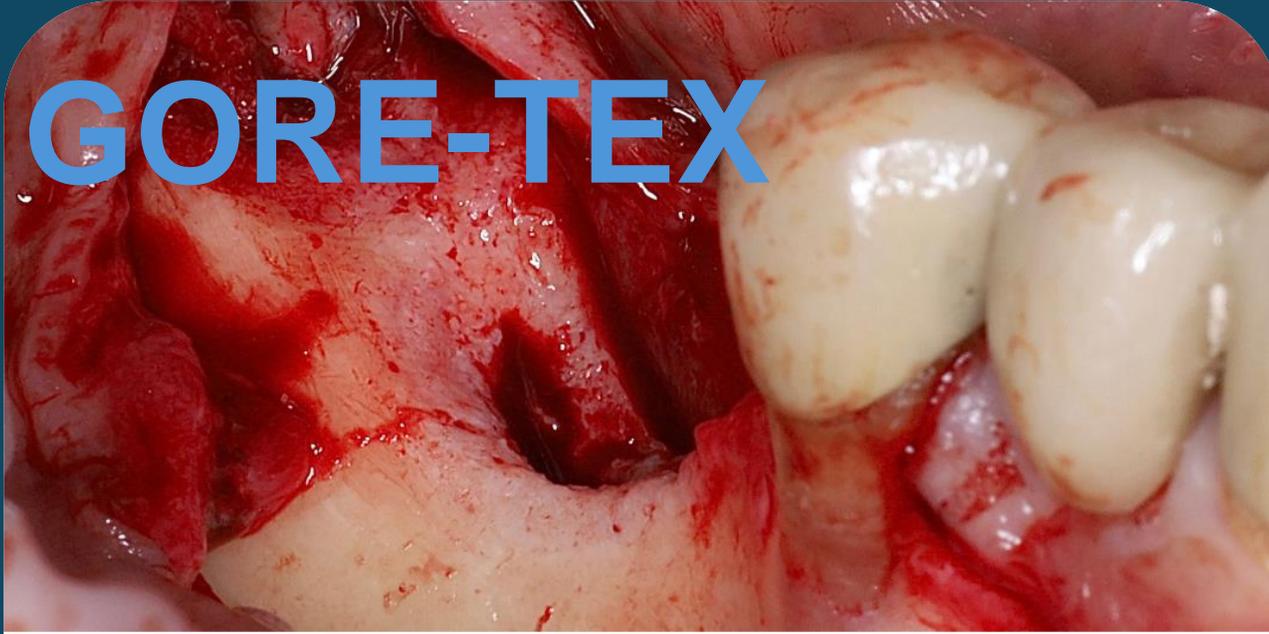

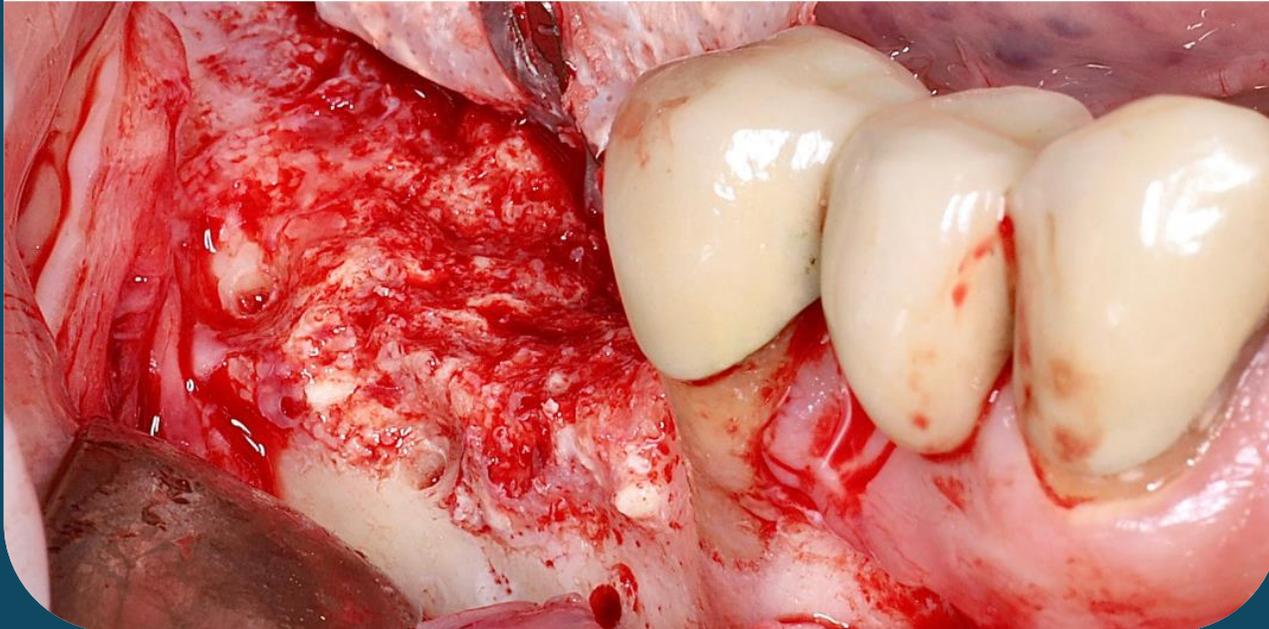

Regeneración Vertical con membrana no reabsorbible de PTFE-d y manejo de tejidos blandos.



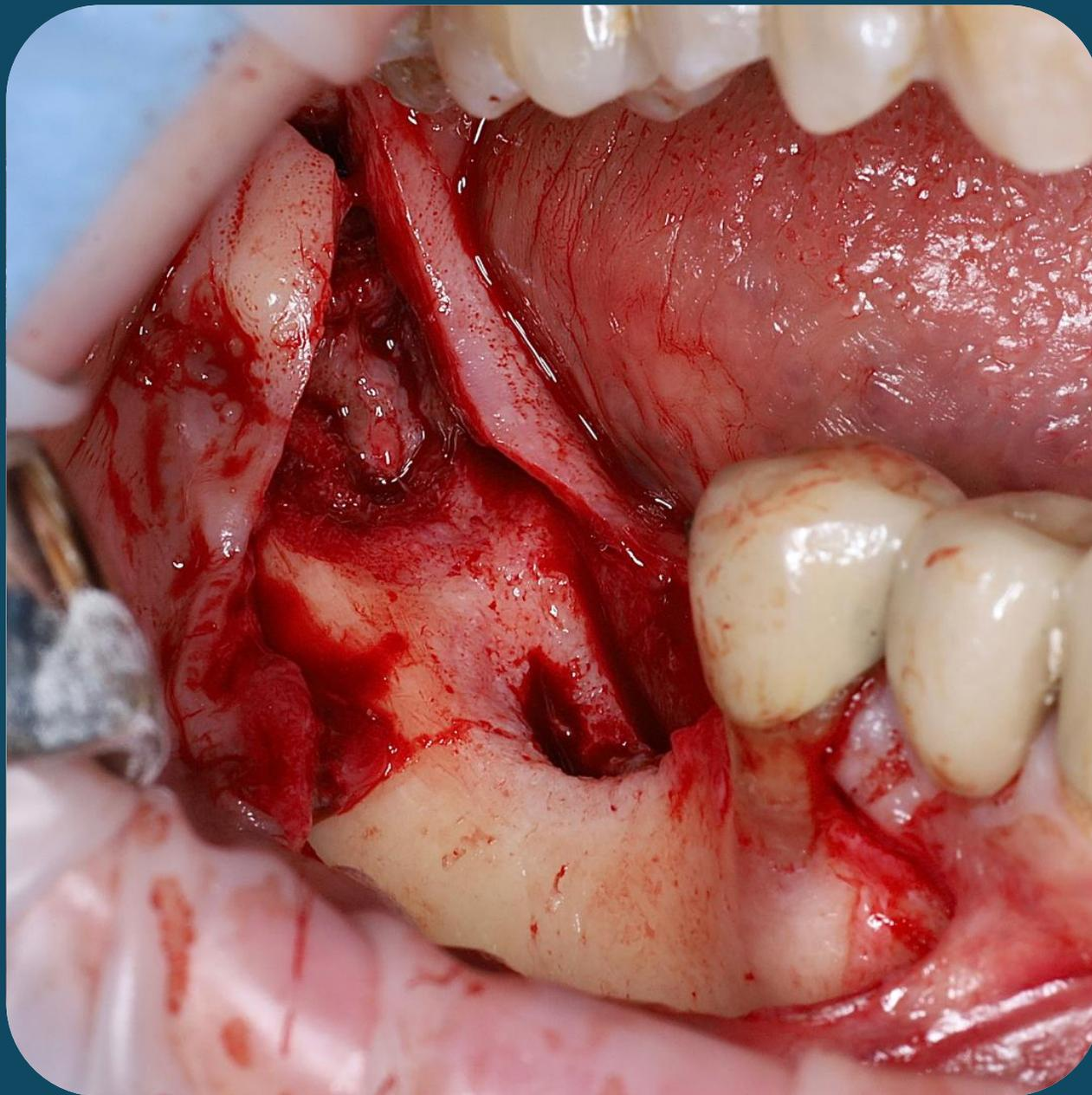

**Paciente acude con una situación periodontal en #46 no mante-nible. Se decide extraer también el #48.**

**En la foto observamos el defecto óseo originado después de esperar 12 semanas para cierre de tejidos blandos de cara a una regeneración.**



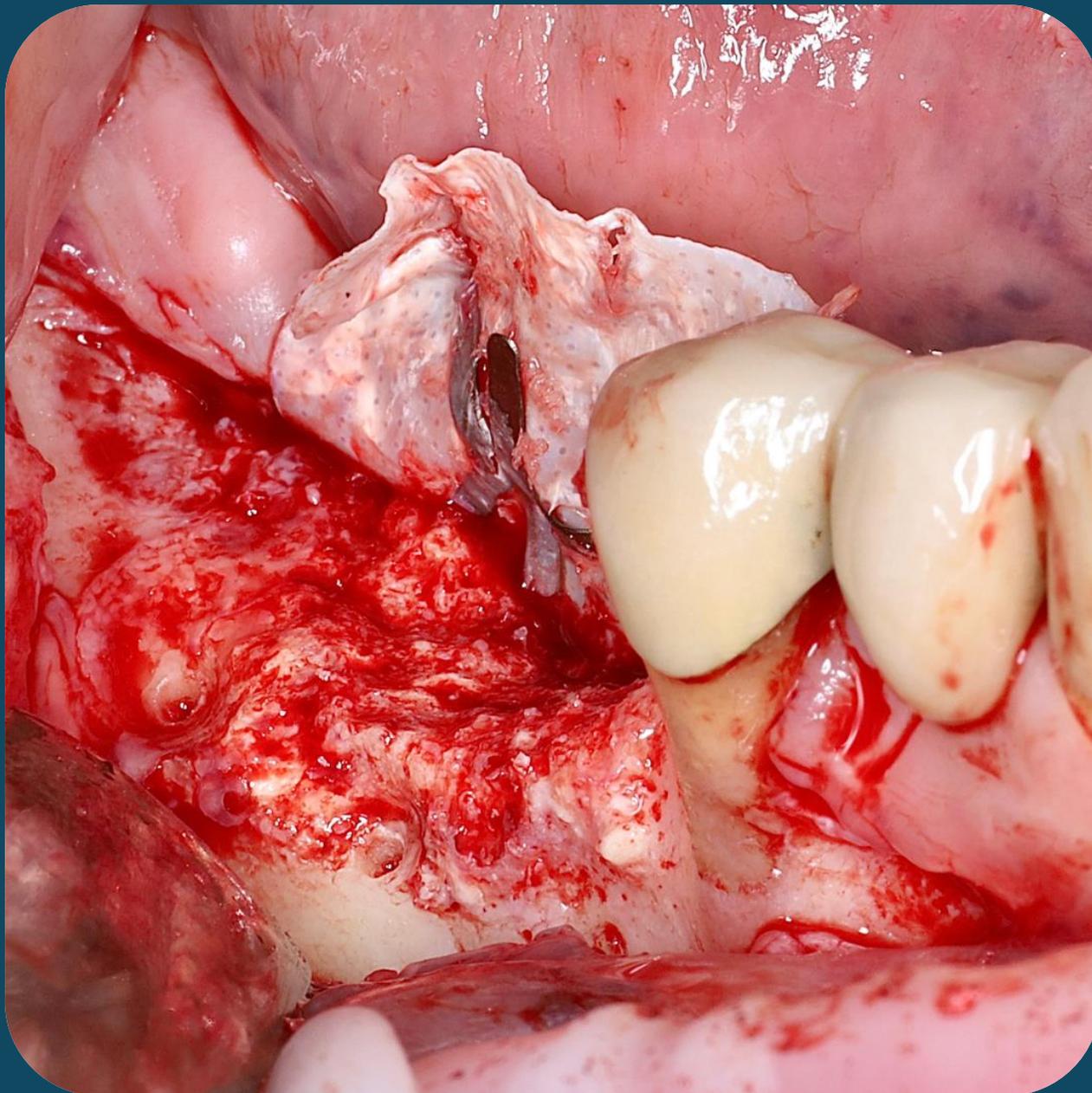

Reentrada tras 11 meses. Podemos observar un falso periostio por debajo de la membrana, seguramente por excedernos de los picos óseos durante el aumento óseo.

La membrana utilizada fue una "Cytoplast" de 250 micras con refuerzo de titanio. Esta compuesta de PTFE-denso.



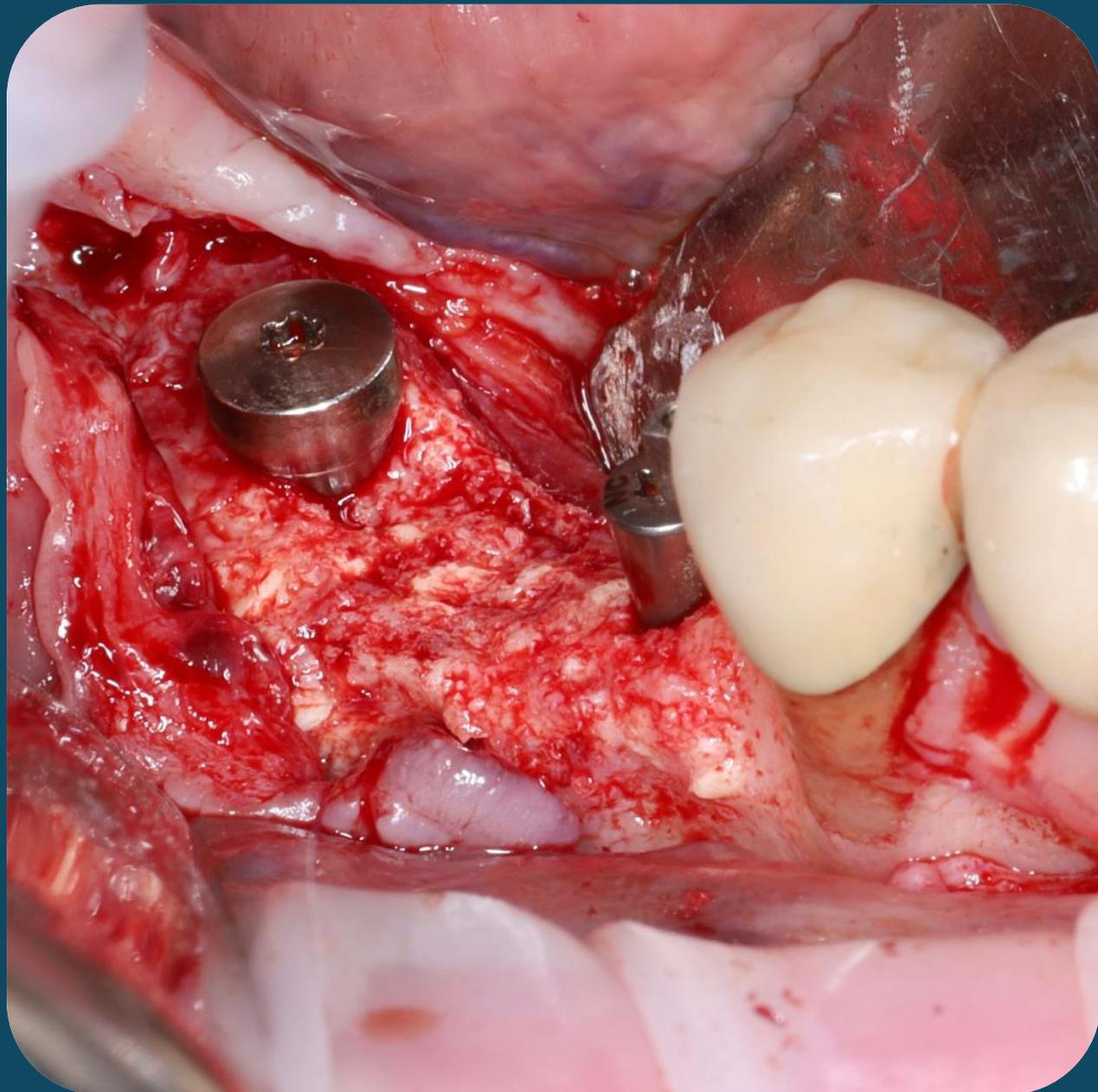

**Colocación de 2 implantes Straumann Bone Level Tapered y Tissue Level Standard Plus.**



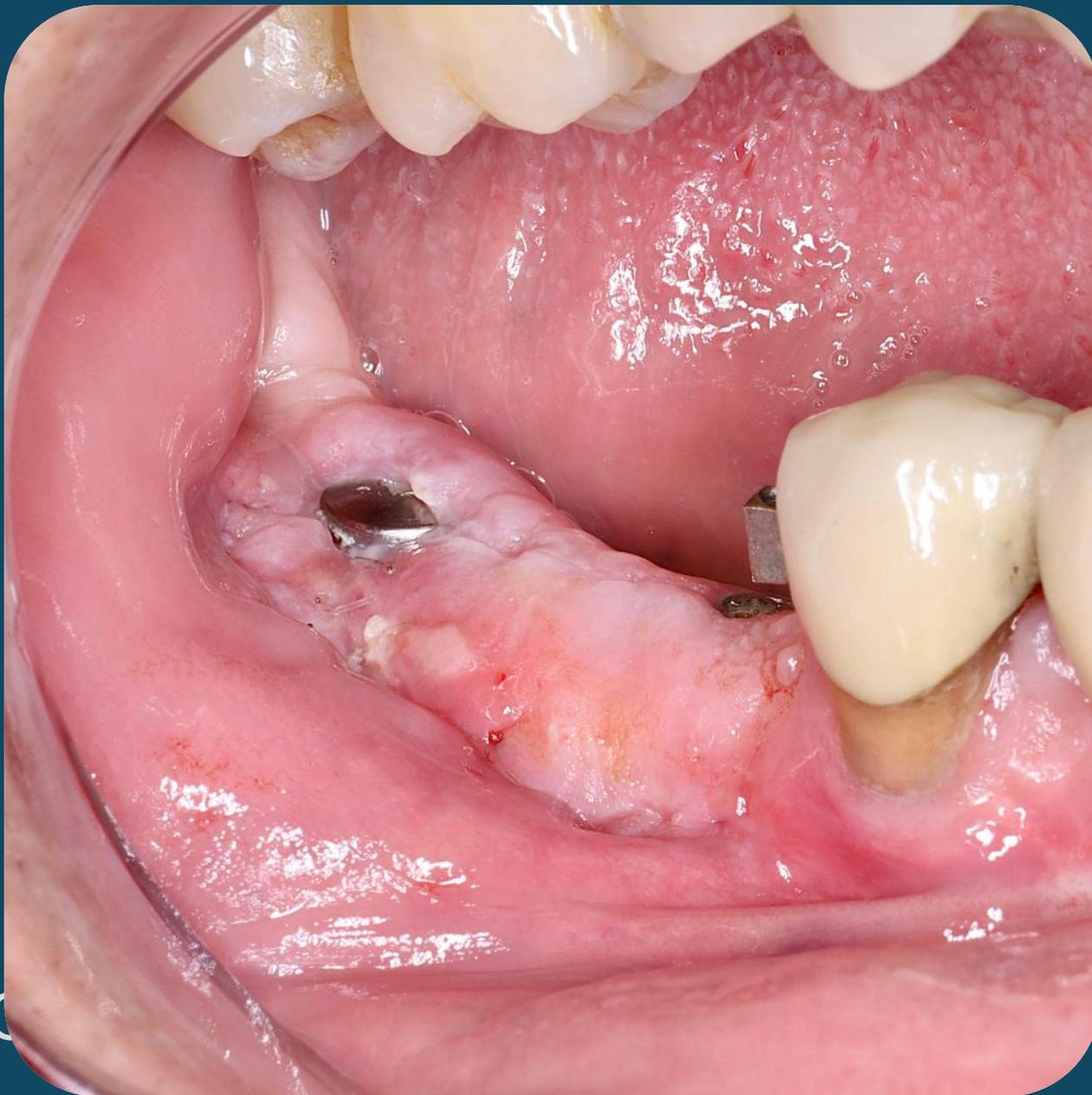

**Cicatrizacion de tejidos blandos tras realizar un Injerto Gingival Libre (IGL) a las 2 semanas y retirar puntos.**



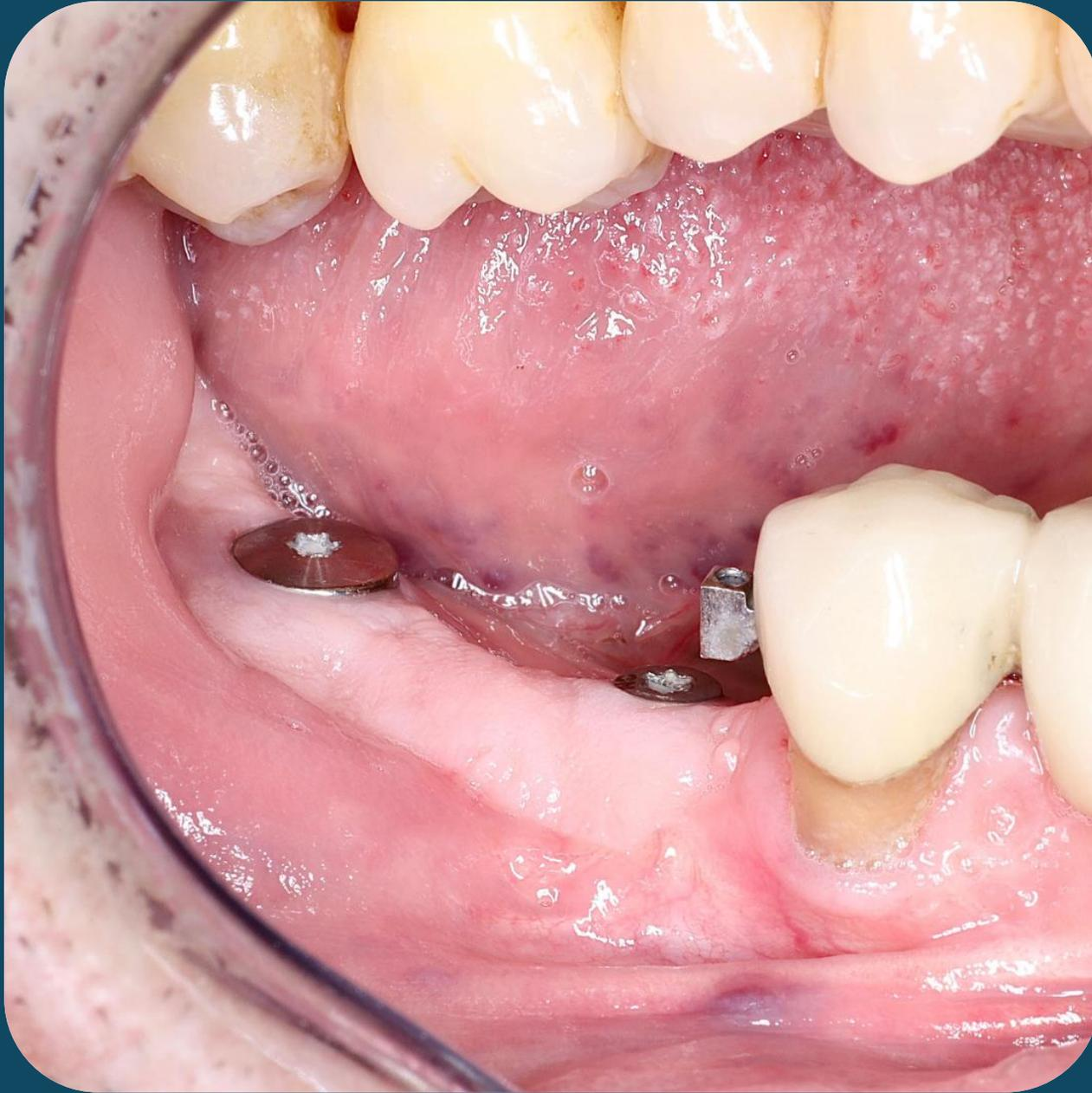

**Cicatrizacion de los tejidos blandos tras 8 semanas.**

**Vista oclusal del caso preparado para empezar con la prótesis.**

